Síndrome Antifosfolípido - AFL



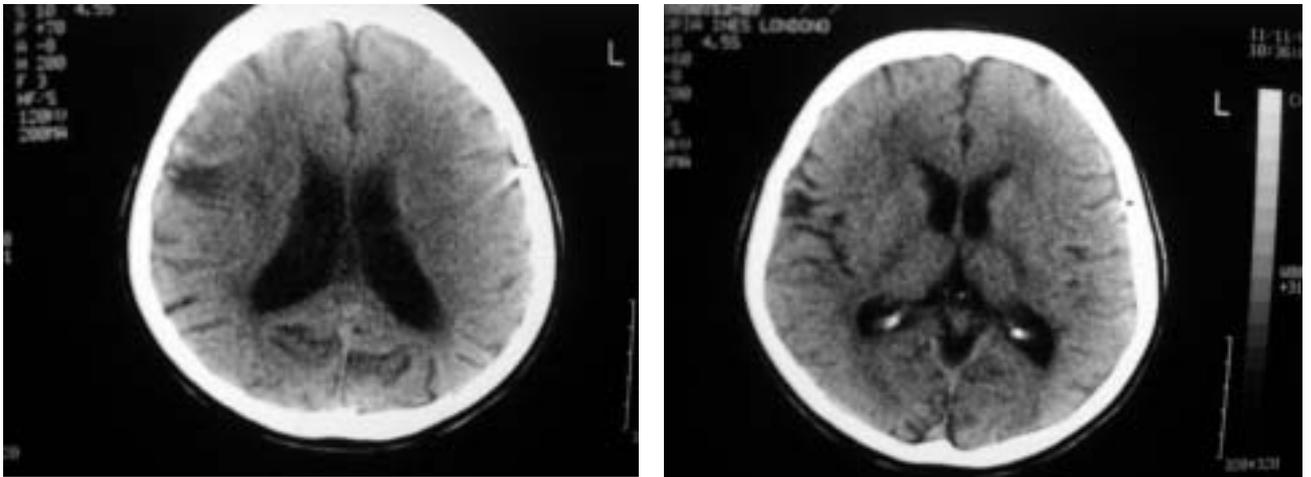

Autor: Darío Patiño Gutiérrez. Médico Internista Integral.

- Mujer de 46 años con Nefropatía Lúpica desde hace 5 años (creatinina 1.6mg% y granulocitos de 1600/mm³). Controlada con prednisolona.
- El síndrome AFL se manifestó como convulsiones a repetición, episodios reiterados de interrupción de conciencia de pocos minutos, deterioro cognitivo con fallas de memoria reciente y desorientación.
- El TAC cerebral correspondiente a los episodios más recientes, muestra áreas isquémicas bilaterales, más evidentes en el hemisferio derecho. Hay incipiente atrofia cortical anormal para su edad.
- Iniciada la anticoagulación con warfarina, obtuvo un valor INR alrededor de 3. Los episodios han cesado y el estado neurológico es muy satisfactorio.